Natalia León Salazar
Médico veterinario
TP 49419

INFORME ECOGRAFIA ABDOMINAL

FECHA	**06/11/2025**	**EDAD**	**3 AÑOS**
PACIENTE	**OZZY**	**TEMPERAMENTO**	**DOCIL**
ESPECIE	**FELINO**	**PROPIETARIO**	**ALCALDIA**
RAZA	**DPC**	**MEDICO VETERINARIO**	**NATALIA LEON**

DESCRIPCION

- ***Vejiga urinaria***: contenido anecogénico escaso, paredes conservadas, no se observa contenido fluido a su alrededor.
- ***Ovario izquierdo***: Hipoecogénico, de forma ovalada, bordes regulares, tamaño de 6.15 mm.
- ***Ovario derecho***: Hipoecogénico, de forma ovalada, bordes regulares, tamaño conservado.
- ***Cuerno uterino izquierdo*** : de forma tubular, paredes conservadas, hipoecogénico de un tamaño de 4.27 mm.
- ***Cuerno uterino derecho*** : de forma tubular, paredes conservadas, hipoecogénico de un tamaño normal.
- ***Riñón izquierdo***: **Buena diferenciación cortico medular, ecogenicidad conservada, eco textura heterogénea, bordes regulares, tamaño de 30.55 mm de longitud, patrón vascular moderado con buena perfusión renal, arquitectura adecuada, se evidencian focos hiperecogénicos en divertículos**.
- ***Riñón derecho***: Buena diferenciación cortico medular, ecogenicidad conservada, eco textura homogénea, bordes regulares, tamaño de 30.06 mm de longitud, patrón vascular moderado con buena perfusión renal, arquitectura conservada**.**
- ***Glándula Adrenal izquierda:*** Ecogenicidad y eco textura conservada, aceptable diferenciación entre la corteza y medula, tamaño normal
- ***Glándula Adrenal derecha:*** Ecogenicidad y eco textura conservada, aceptable diferenciación entre la corteza y medula, tamaño normal.
- ***Bazo***: Ecogenicidad y eco textura adecuada, bordes afilados, patrón vascular normal, tamaño hacia el hilio esplénico de aproximadamente 7.63 mm**.**
- ***Estomago:*** buena diferenciación de sus capas, se evidencia contenido gaseoso abundante en su interior, diámetro de su pared conservado**.**
- ***Hígado lóbulo izquierdo:*** Ecogenicidad adecuada, eco textura ligeramente heterogénea, bordes regulares, patrón vascular normal.

Natalia León Salazar
Médico veterinario
TP 49419

- ***Hígado lóbulo medio*** Ecogenicidad adecuada, eco textura ligeramente heterogénea, bordes regulares, patrón vascular normal.
- ***Hígado lóbulo derecho:*** Ecogenicidad adecuada, eco textura ligeramente heterogénea, bordes regulares, patrón vascular normal. No se evidencia reactividad peri biliar.
- ***Vesícula biliar***: presenta contenido anecoico en su interior, tamaño normal con un volumen total de 1.67 cm^3, bordes adecuados con paredes integras, no se evidencia contenido hipo ecogénico en su interior
- ***Duodeno***: Buena diferenciación de sus capas, se evidencia contenido mucoso en su interior, grosor sobre su capa mucosa conservado de 1.85 mm de diametro, motilidad adecuada.
- ***Yeyuno:*** Buena diferenciación de sus capas, se evidencia contenido mucoso en su interior, grosor sobre su capa mucosa conservado de 3.48 mm de diametro, motilidad adecuada
- ***Colon descendente***: buena diferenciación de sus capas, contenido de gaseoso y fecal abundante en su interior, grosor de sus paredes conservado de 1.71 mm de diametro.
- ***Páncreas:*** Ecogenicidad y eco textura conservada, tamaño normal de 7.71 mm, no se observa reactividad de grasa peri pancreática, conducto pancreático normal

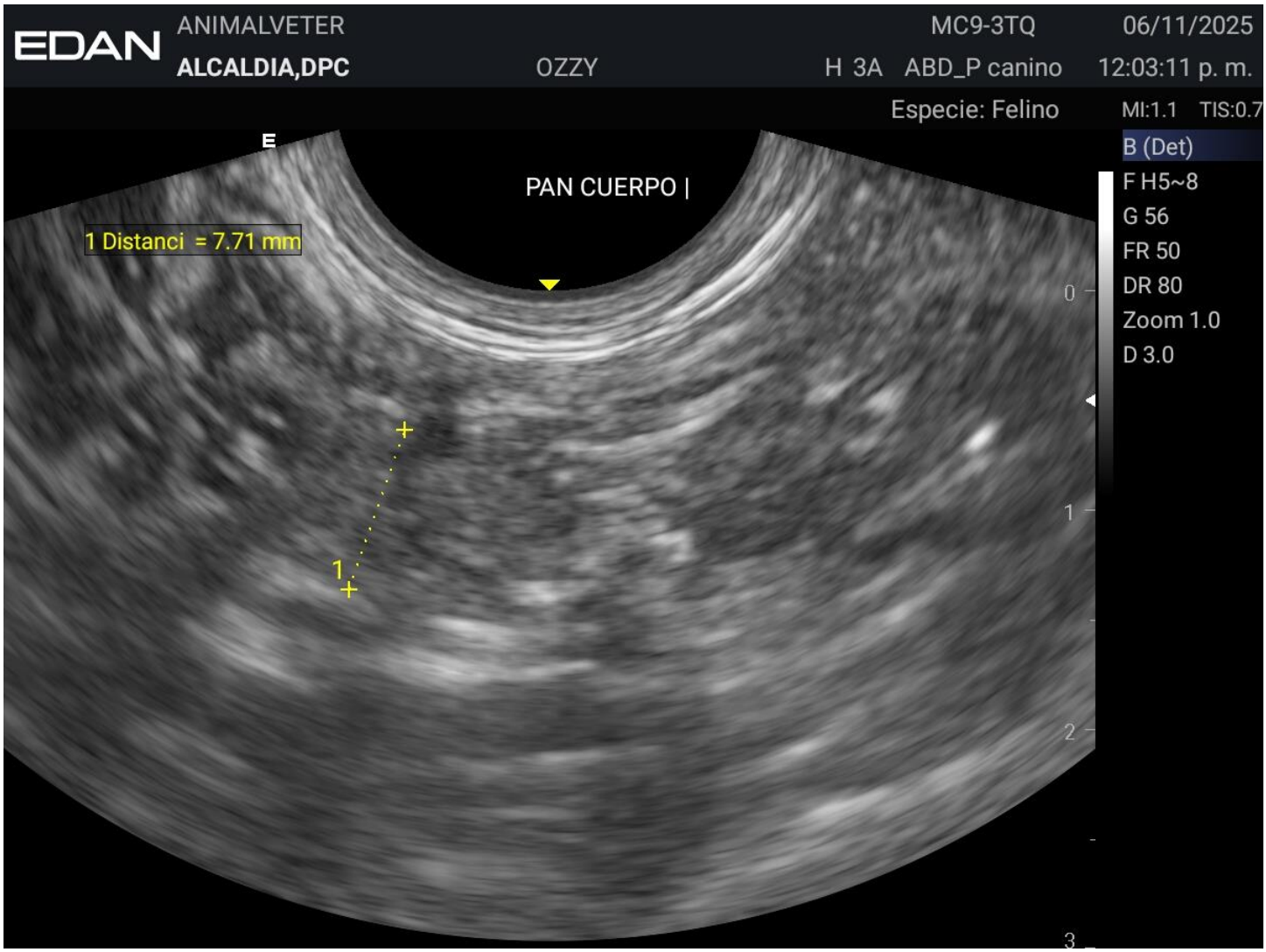
OPINION ECOGRÁFICA

- Se evidencian cambios en riñón sugerentes de mineralización
- Se evidencia ligera inflamación a nivel de intestino delgado

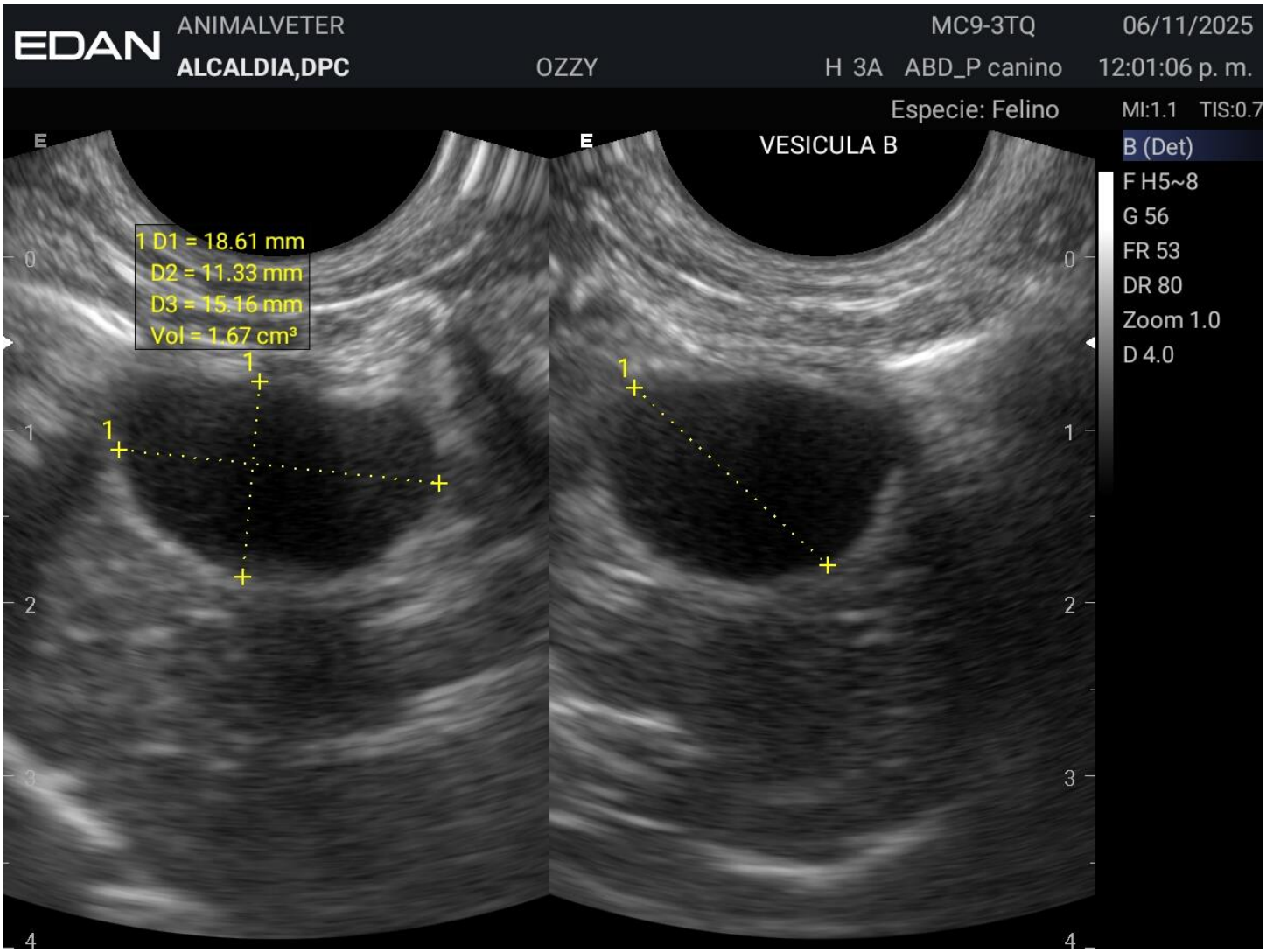
RECOMENDACIONES

- Monitoreo ecográfico según consideraciones de médico tratante o en un mes inicialmente
- Medicación pertinente para hallazgos ecográficos evidenciados.
- Medición de químicas renales y hepáticas completas y si es necesario según criterio del médico tratante considerar coprológico, coproscópico, uroanálisis, procedimiento quirúrgico ovariohuisterectomia, etc
- Correlacionar hallazgos con la clínica del paciente.

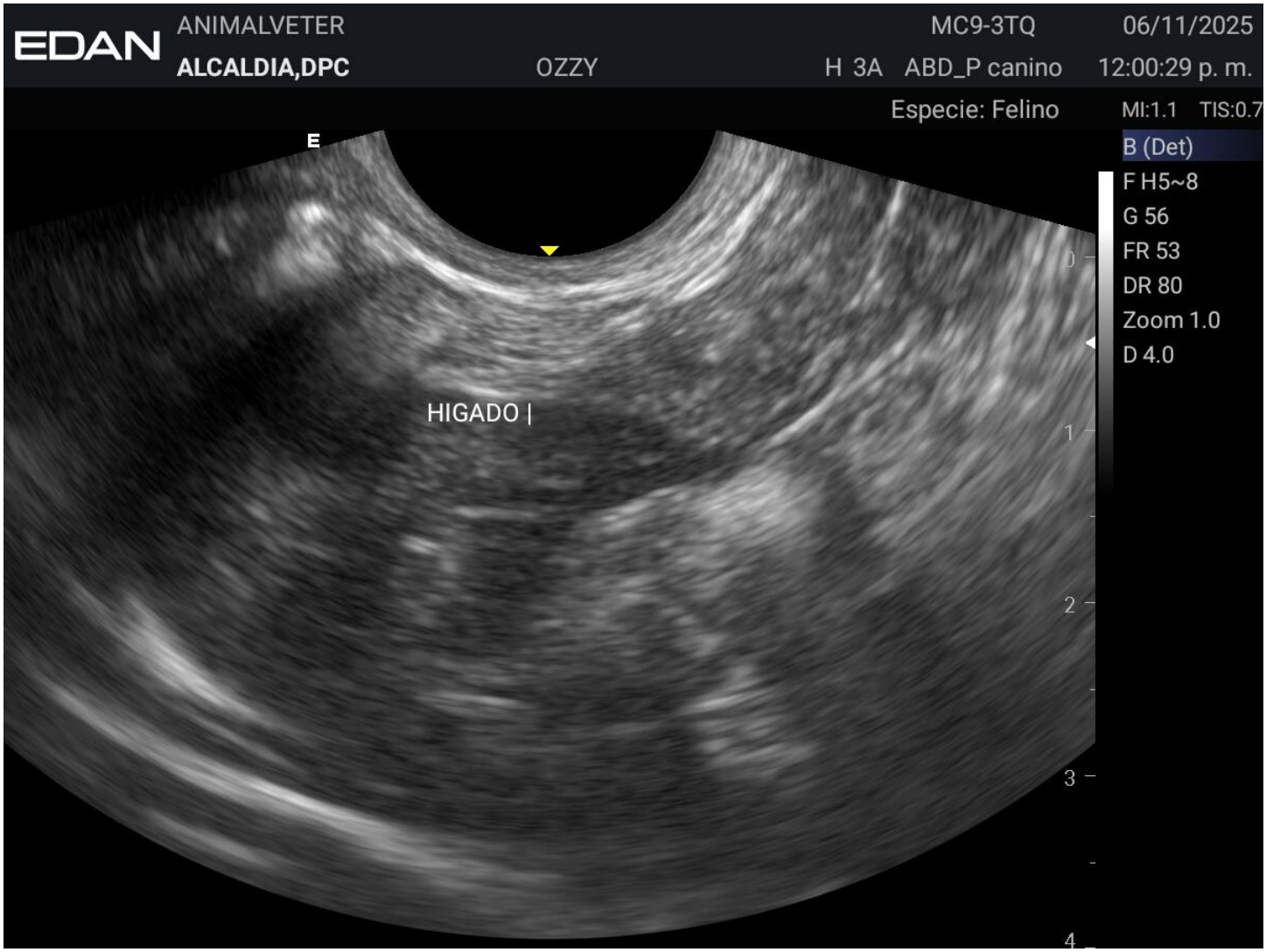
Natalia León Salazar
Médico veterinario
TP 49419



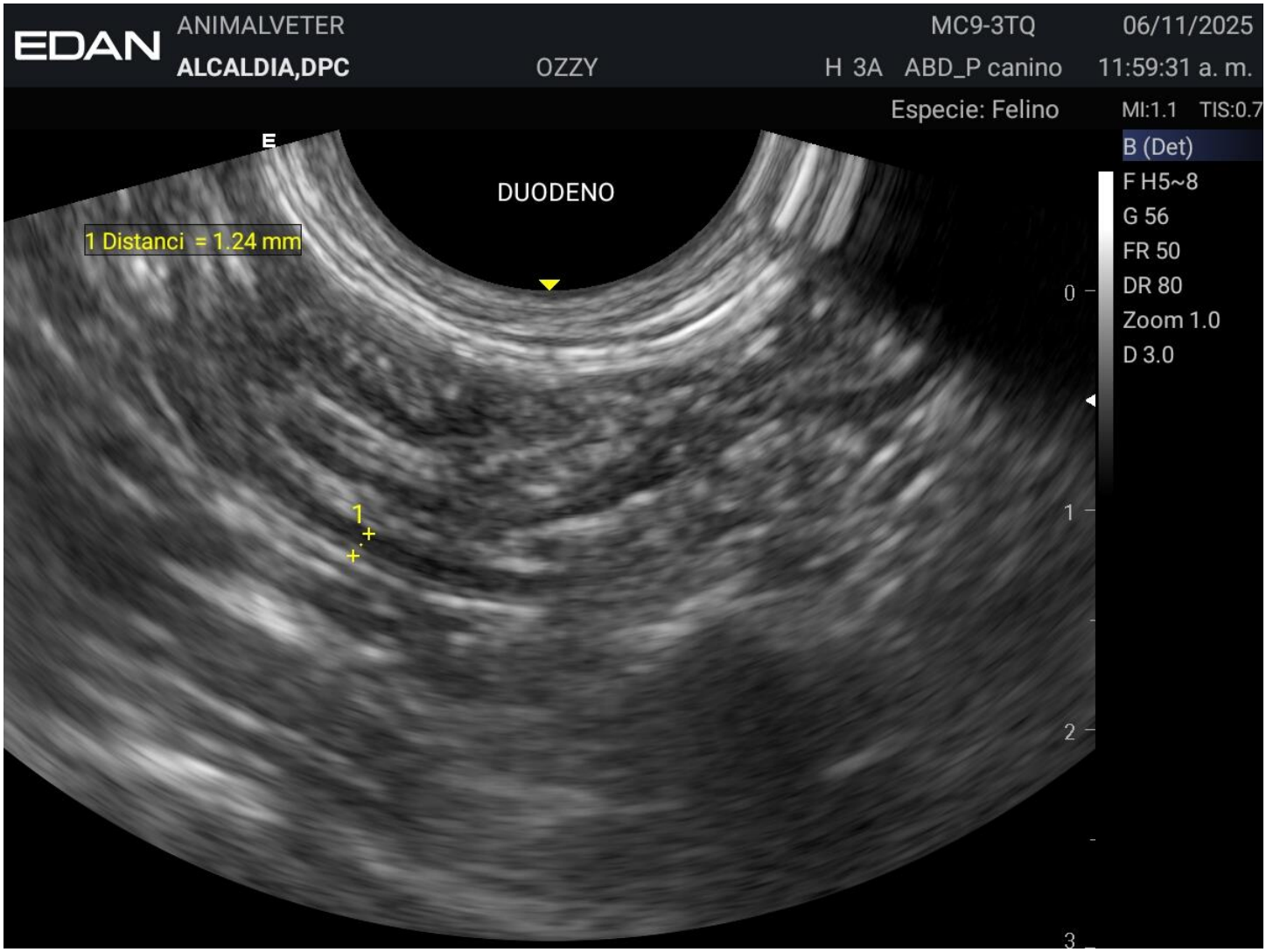
Natalia León Salazar
Médico veterinario
TP 49419



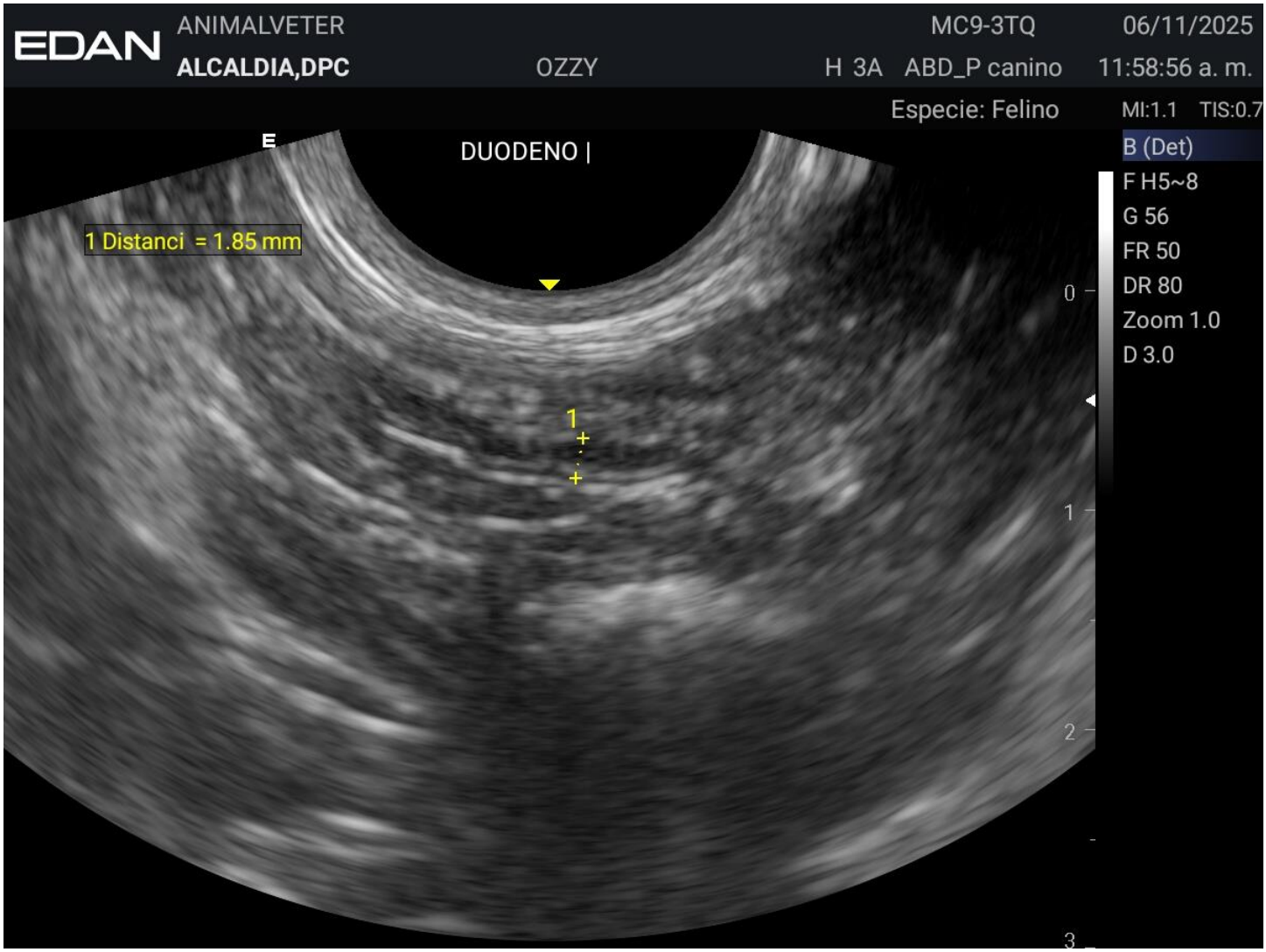
Natalia León Salazar
Médico veterinario
TP 49419



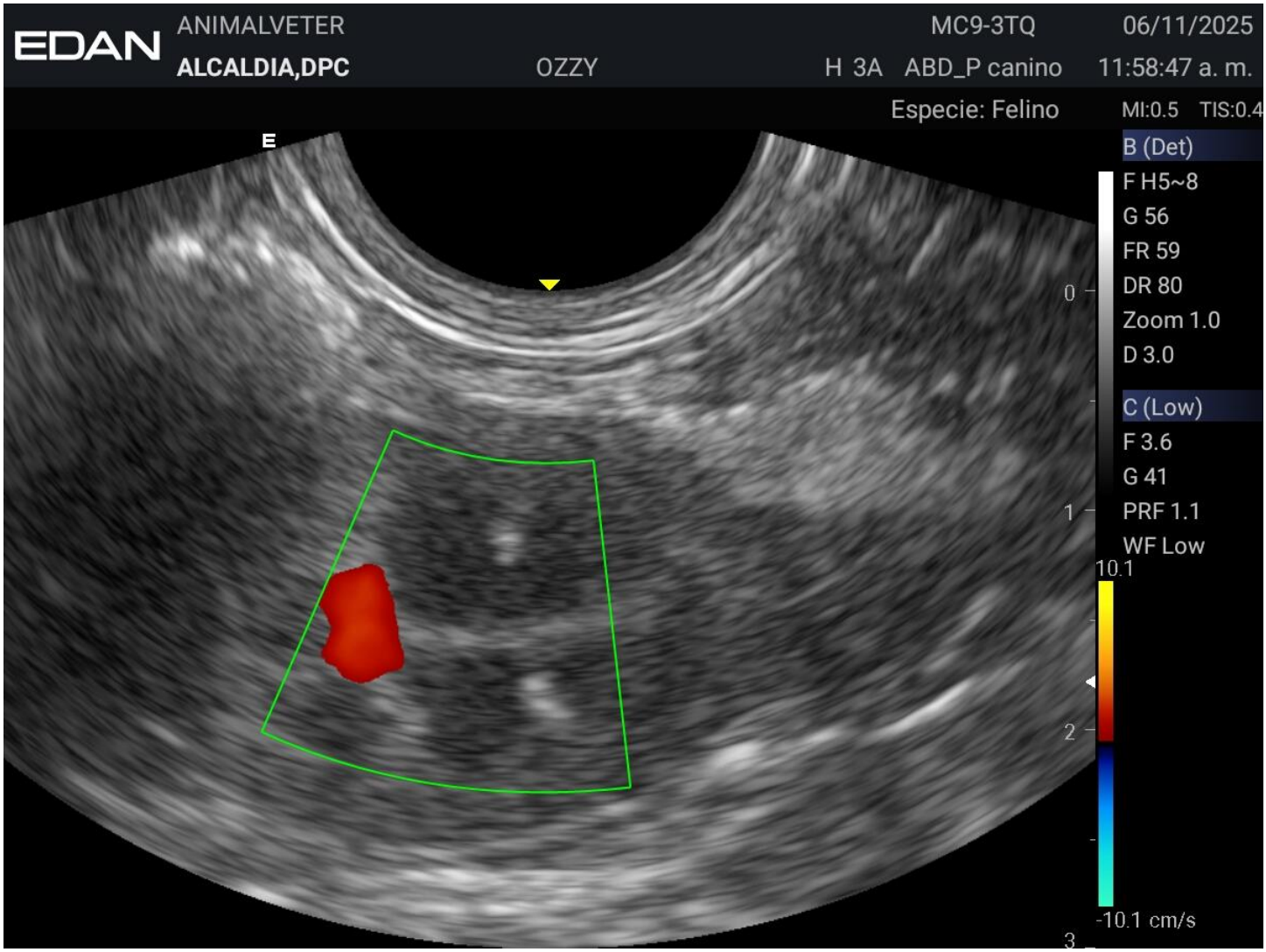
Natalia León Salazar
Médico veterinario
TP 49419



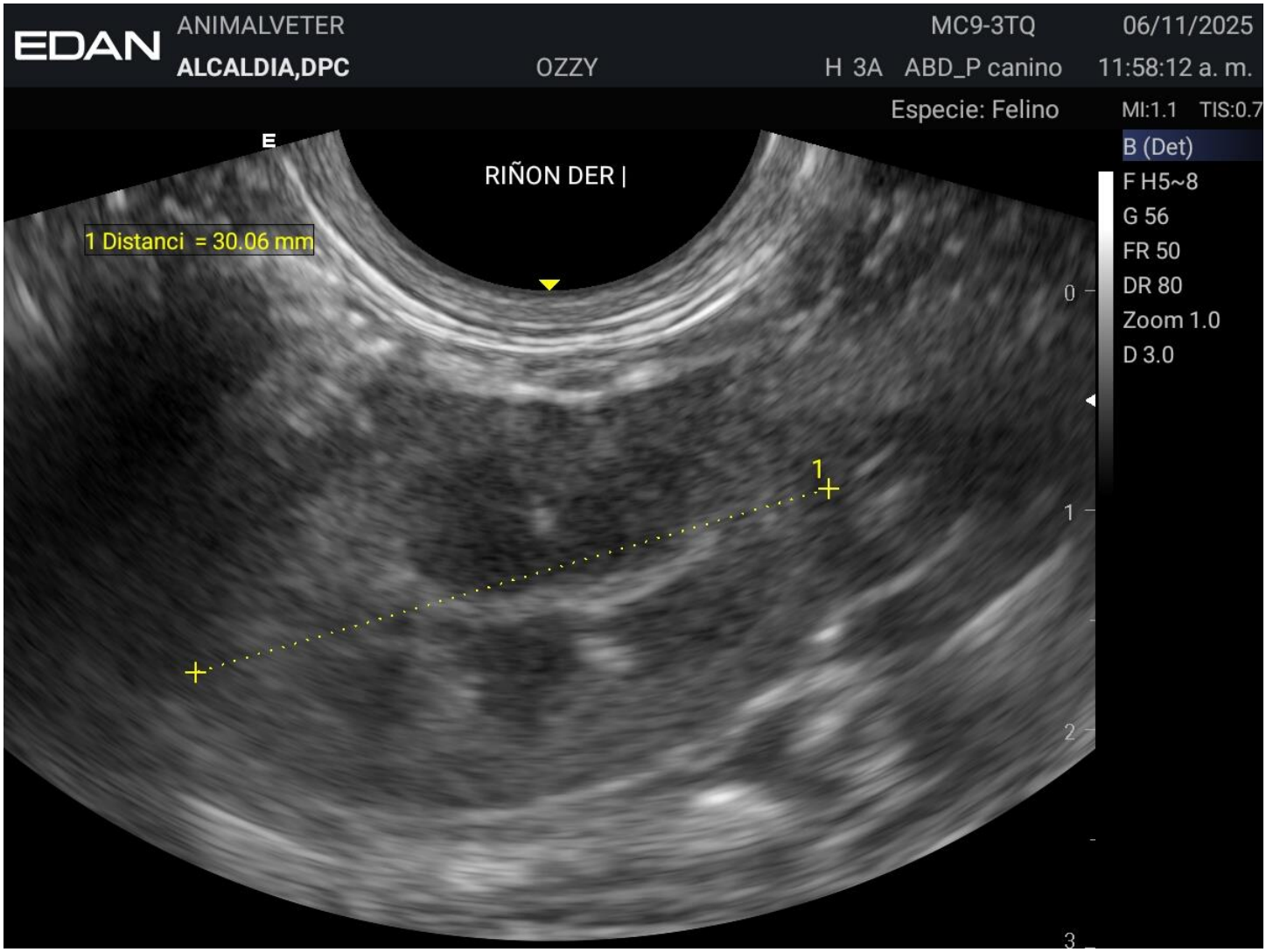
Natalia León Salazar
Médico veterinario
TP 49419



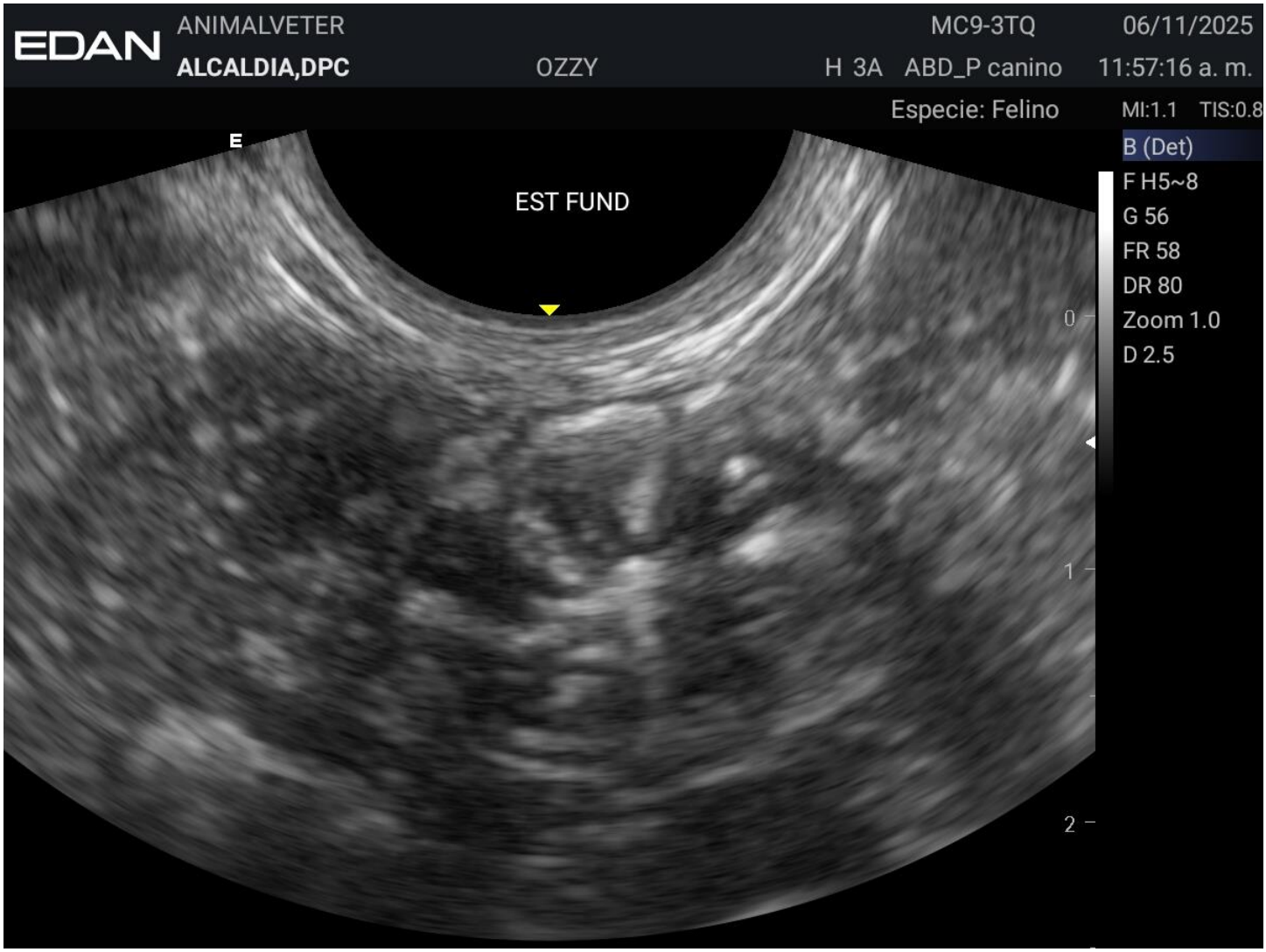
Natalia León Salazar
Médico veterinario
TP 49419



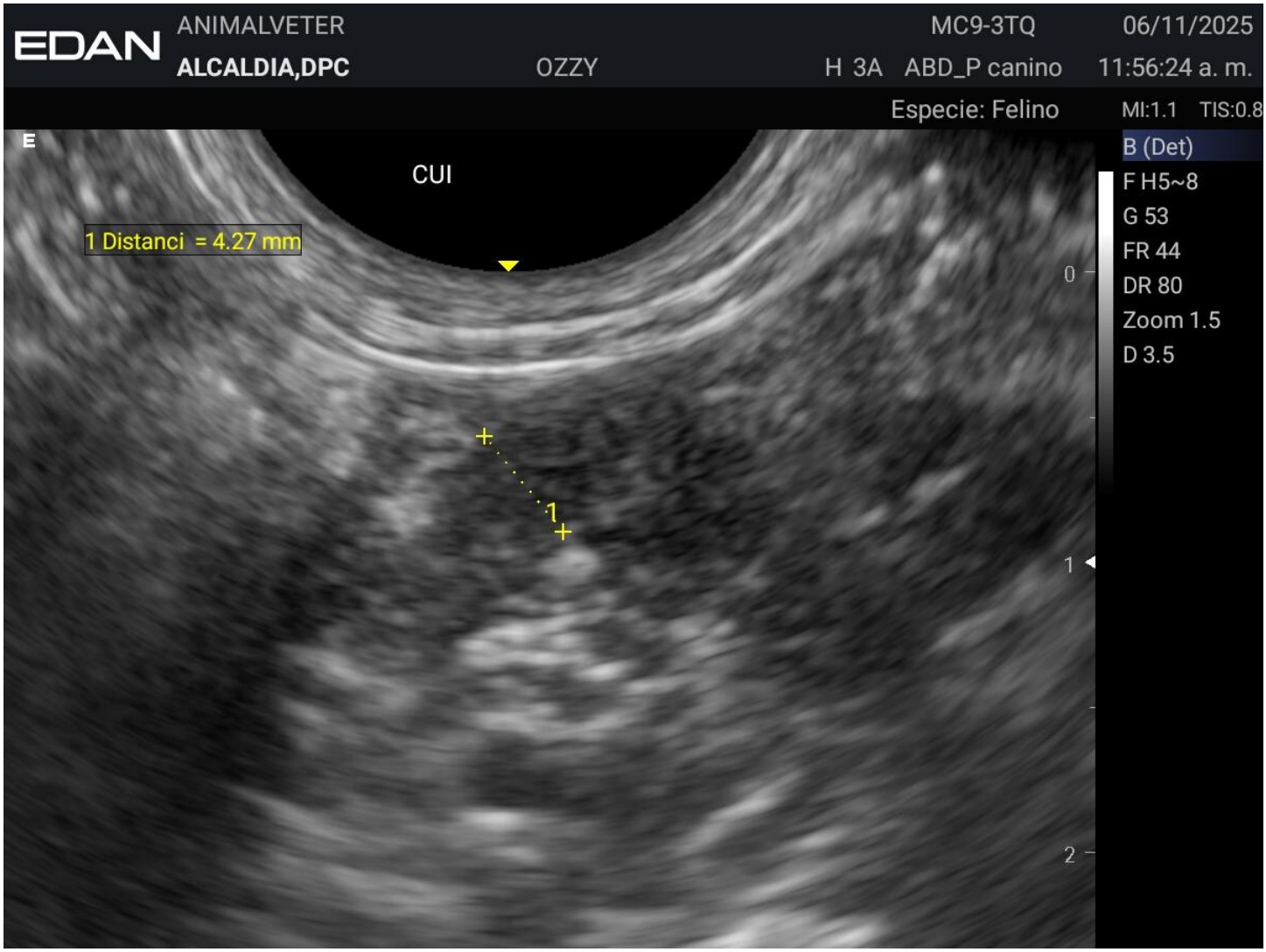
Natalia León Salazar
Médico veterinario
TP 49419



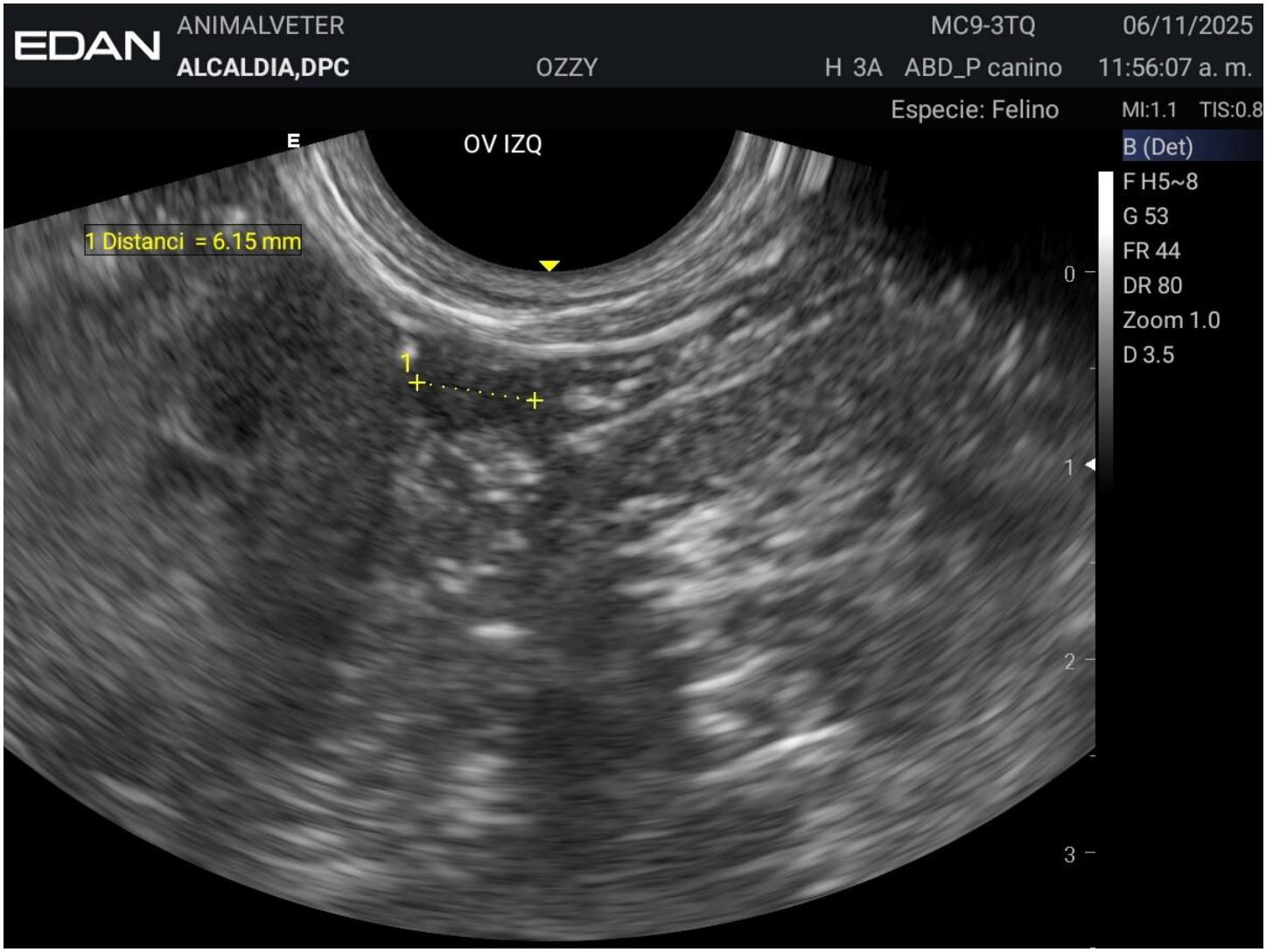
Natalia León Salazar
Médico veterinario
TP 49419



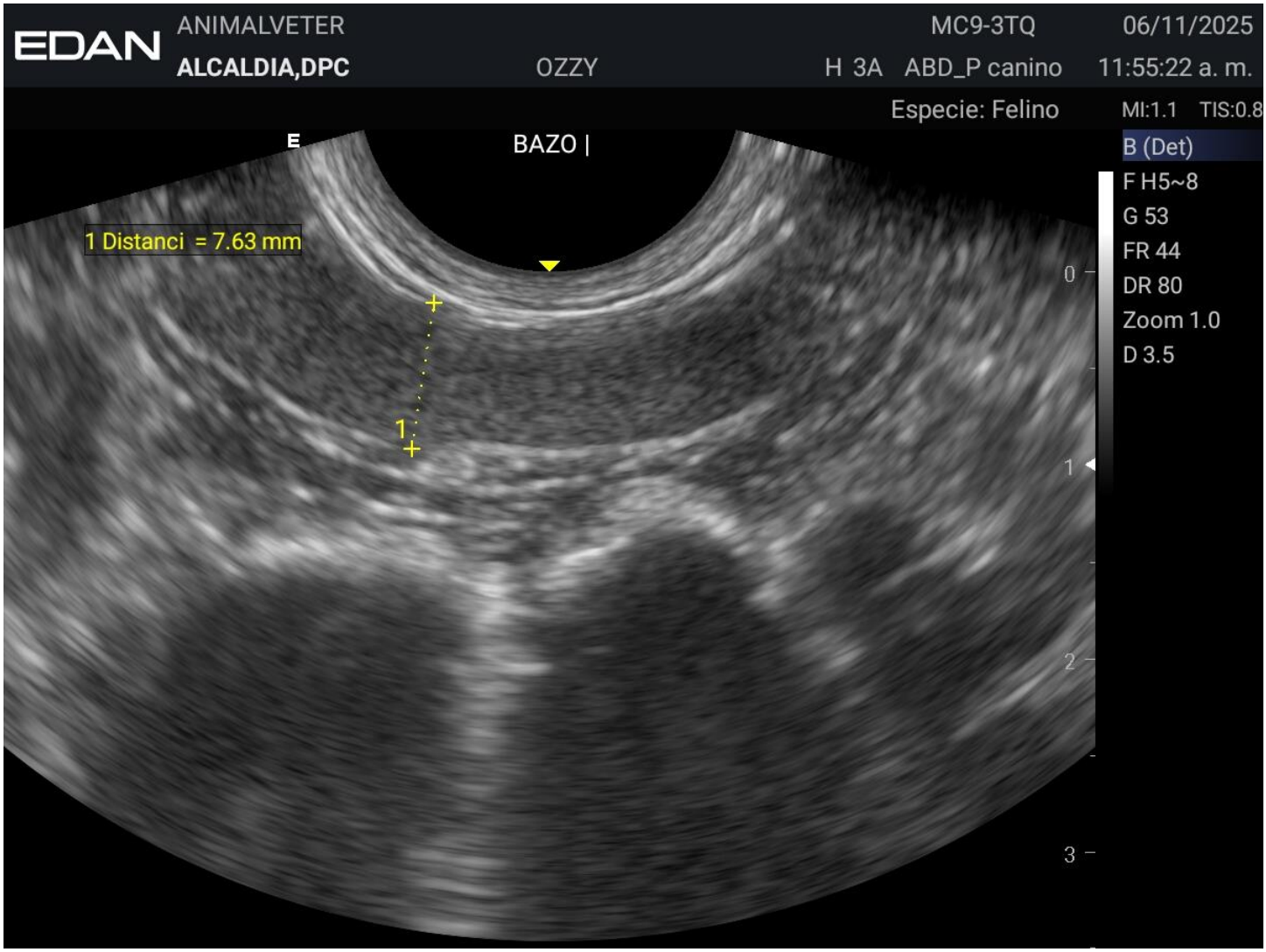
Natalia León Salazar
Médico veterinario
TP 49419



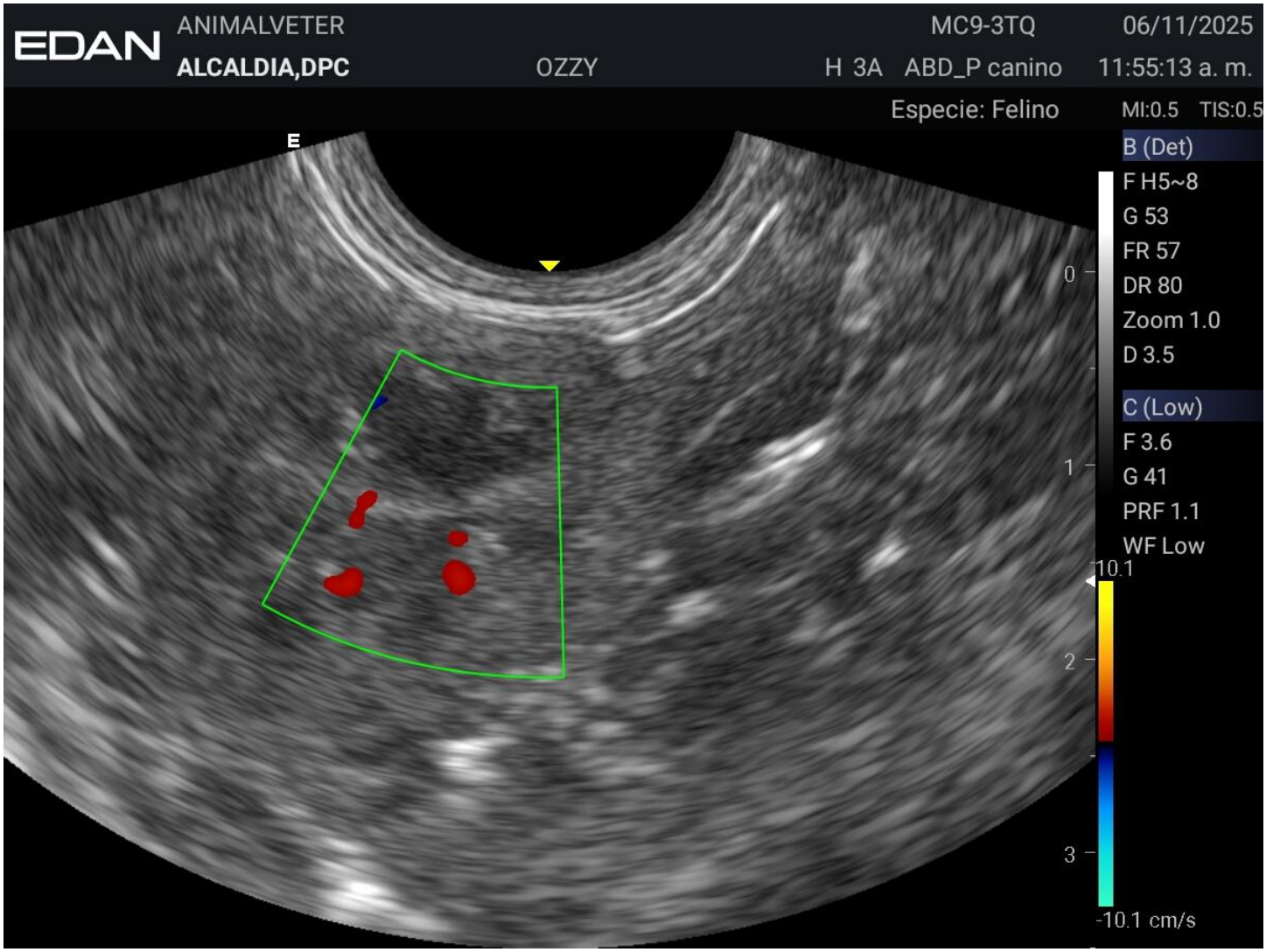
Natalia León Salazar
Médico veterinario
TP 49419



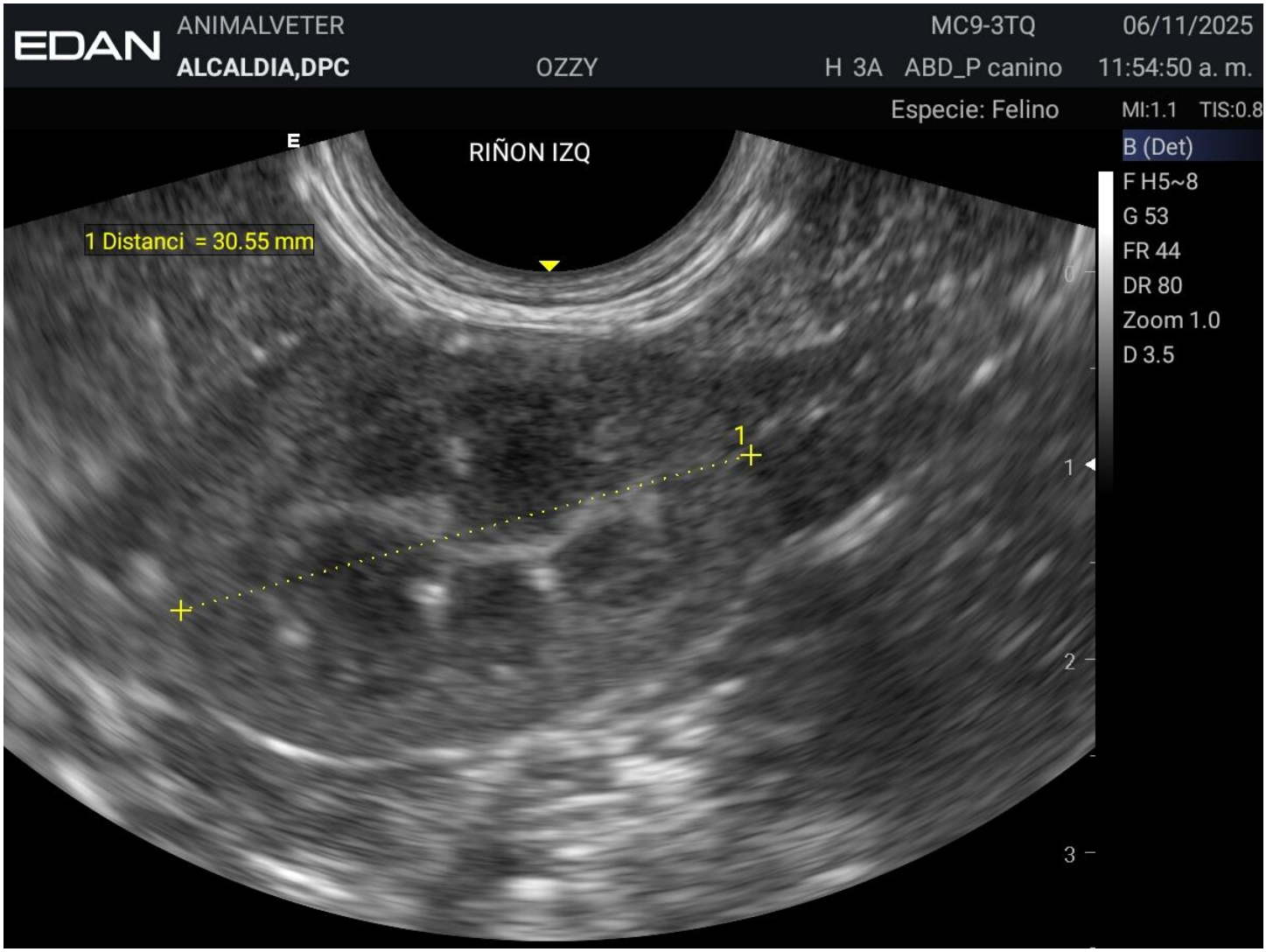
Natalia León Salazar
Médico veterinario
TP 49419



Natalia León Salazar
Médico veterinario
TP 49419



Natalia León Salazar
Médico veterinario
TP 49419



Natalia León Salazar
Médico veterinario
TP 49419

